

Photographie montrant les dents de 6 ans en éruption



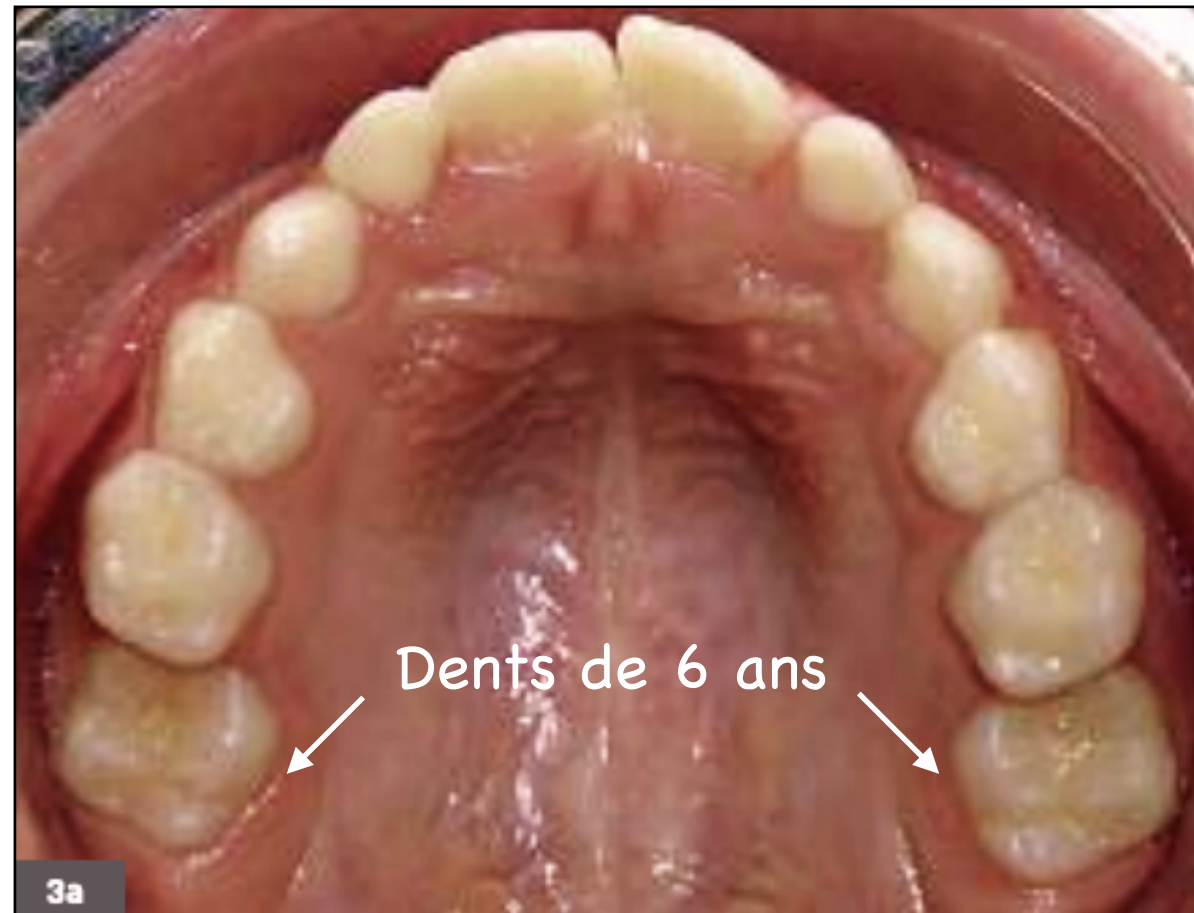

L'intérêt est de prendre conscience de l'apparition d'une nouvelle dent permanente, non précédée par la chute d'une dent temporaire. Cette nouvelle dent est située au fond de la bouche, « cachée » derrière les autres dents.